

IAM inferior. Angioplastia primaria

Dr. Javier Cuesta

Hospital Universitario La Princesa, Madrid

Historia clínica

Varón de 53 años

- HTA. Fumador
- Dolor torácico opresivo de 3 horas de evolución.
- ECG: ritmo sinusal, QRS estrecho, ascenso del ST en II, III y aVF con descenso espejudo en I y aVL.
- IAM inferior. Coronariografía emergente

Coronariografía



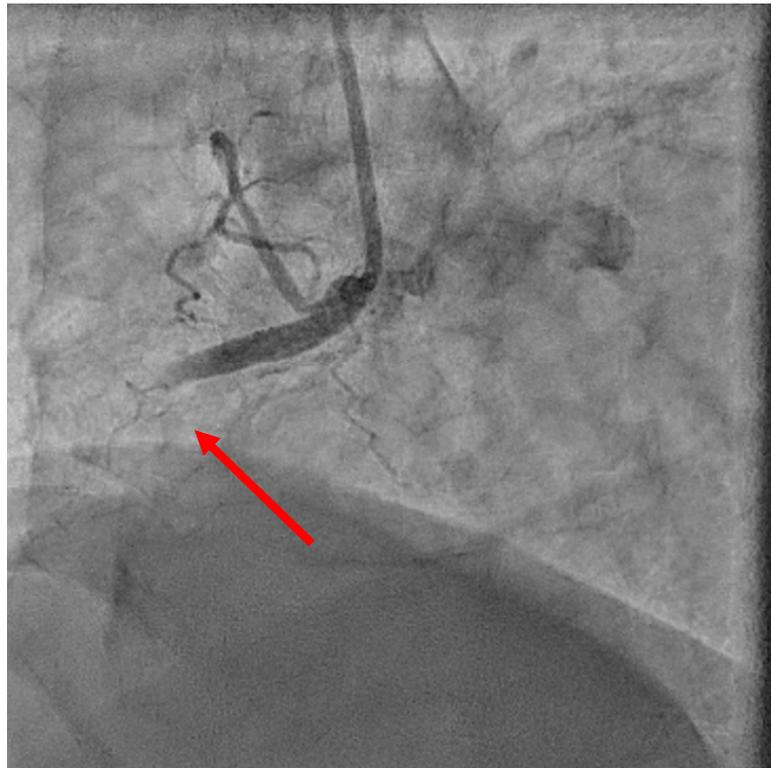

Oclusión trombótica de arteria coronaria derecha media, flujo distal TIMI0

Coronariografía



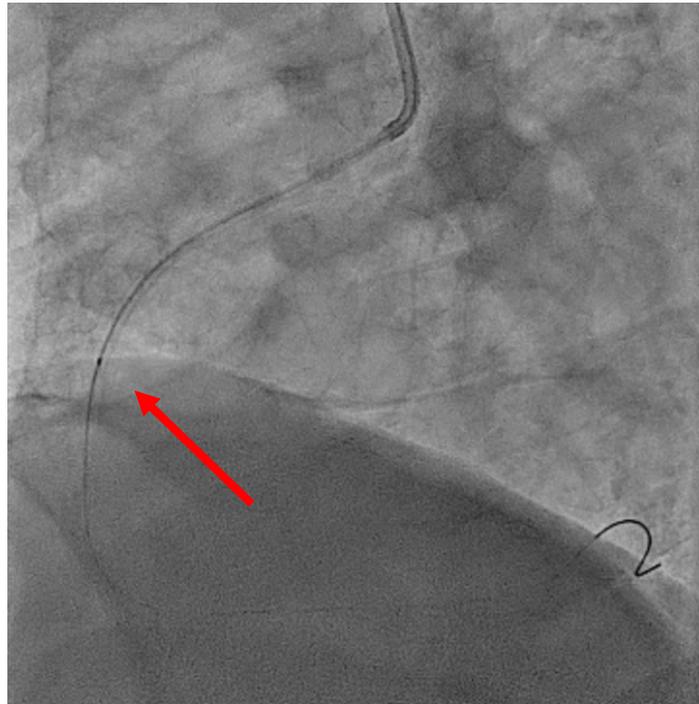

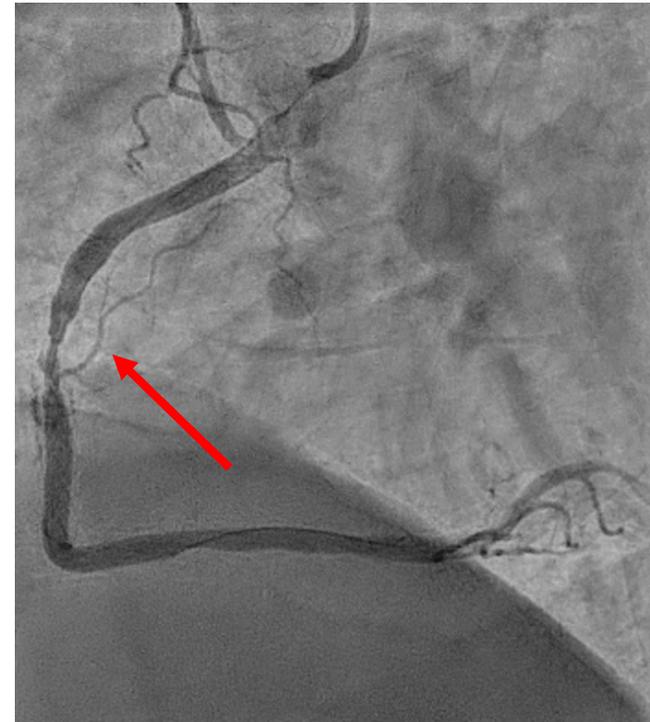

Se realiza tromboaspiración, con recuperación del flujo distal TIMI3.
Lesión crítica en coronaria derecha media

Coronariografía



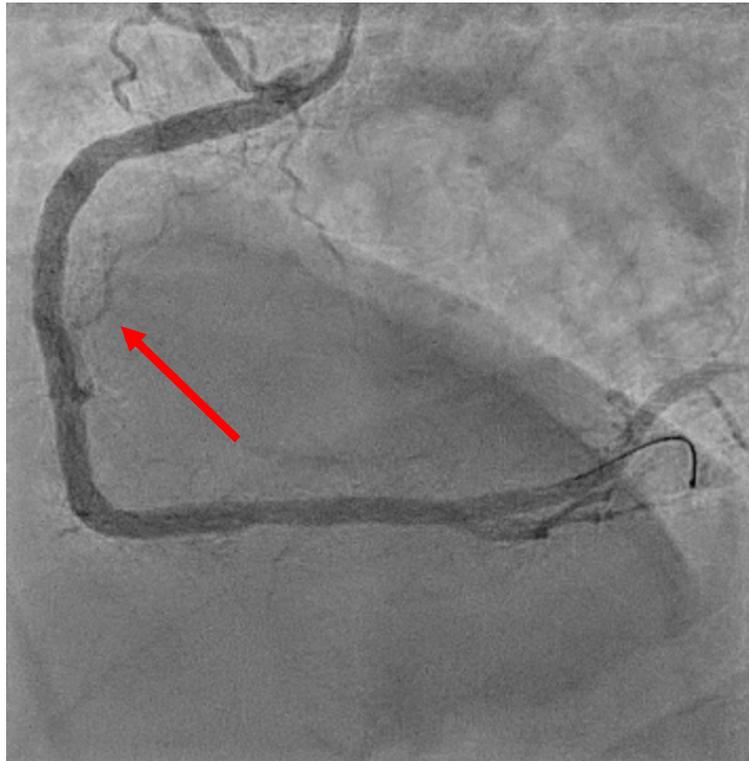

Implante de stent farmacoactivo directo Orsiro 4x18 mm. Excelente resultado final

Seguimiento

- EVOLUCIÓN: buena evolución durante el ingreso, sin complicaciones
- JUICIO CLÍNICO
 - IAM INFERIOR. ANGIOPLASTIA PRIMARIA SOBRE CORONARIA DERECHA MEDIA CON STENT FARMACOACTIVO.
 - FRACCIÓN DE EYECCIÓN CONSERVADA